

MELORREOSTOSIS EN EXTREMIDAD SUPERIOR

MONASTERIO ARACO, JM; BAÑOLAS RODRIGUEZ, F; ORTEGA BETANCOR, AJ; ALMEIDA MERINO, H; GONZALEZ COUTO, B

HOSPITAL INSULAR LAS PALMAS DE GRAN CANARIA

OBJETIVO

La melorreostosis, también conocida como osteopatía hiperostótica, es una enfermedad ósea infrecuente, que se incluye dentro de las displasias óseas. La etiología es desconocida, y en cuanto a la prevalencia afecta por igual a hombre y mujeres , y su incidencia es mayor en la segunda y tercera décadas de la vida. Con respecto a la clínica, suele ser asintomática, aunque en los casos de mayor crecimiento óseos, puede dar dolor, rigidez y limitación del rango de movilidad articular. Se presenta el caso de un varón de 41 años que tras un traumatismo en muñeca derecha presenta mucho dolor.

RESULTADOS

Con los resultados obtenidos en la radiografía, se solicita una tomografía axial computarizada, en la que se observa: Fracturas no desplazadas de trapecio y gancho del ganchoso. Buena alineación ósea. Disociación escafosemilunar (>2.5cm). Lesiones en radio y escafoides, para las cuales el radiologo recomienda solicitar una resonancia magnética para descartar patología maligna. Una semana mas tarde el paciente se realiza la resonancia magnética, y el radiologo la informa como una melorreostosis.

MATERIAL Y METODOLOGÍA

Varón de 41 años sin alergias medicamentosas conocidas con Paget hiperostótico en seguimiento por Unidad metabólica ósea, acude al servicio de urgencias de nuestro hospital tras traumatismo sobre muñeca derecha dos días antes, con persistencia de dolor, eritema y limitación de movilidad articular. Al realizar la radiografía para descartar una fractura de radio distal, no se aprecian líneas de fractura, pero si una hiperosotosis en radio medio y distal.

CONCLUSIONES

Se decide presentar este caso, debido a lo infrecuente y curiosa que es esta entidad. Y la importancia de hacer un buen diagnóstico diferencial con otras entidades o procesos como la osteomielitis o tumores. El patrón característico con el que se describe esta entidad es el de “gotas de cera fluyendo a lo largo de los lados de una vela”. No hay tratamiento específico para la melorreostosis, se trata de una terapia sintomática para el dolor óseo.

RX:



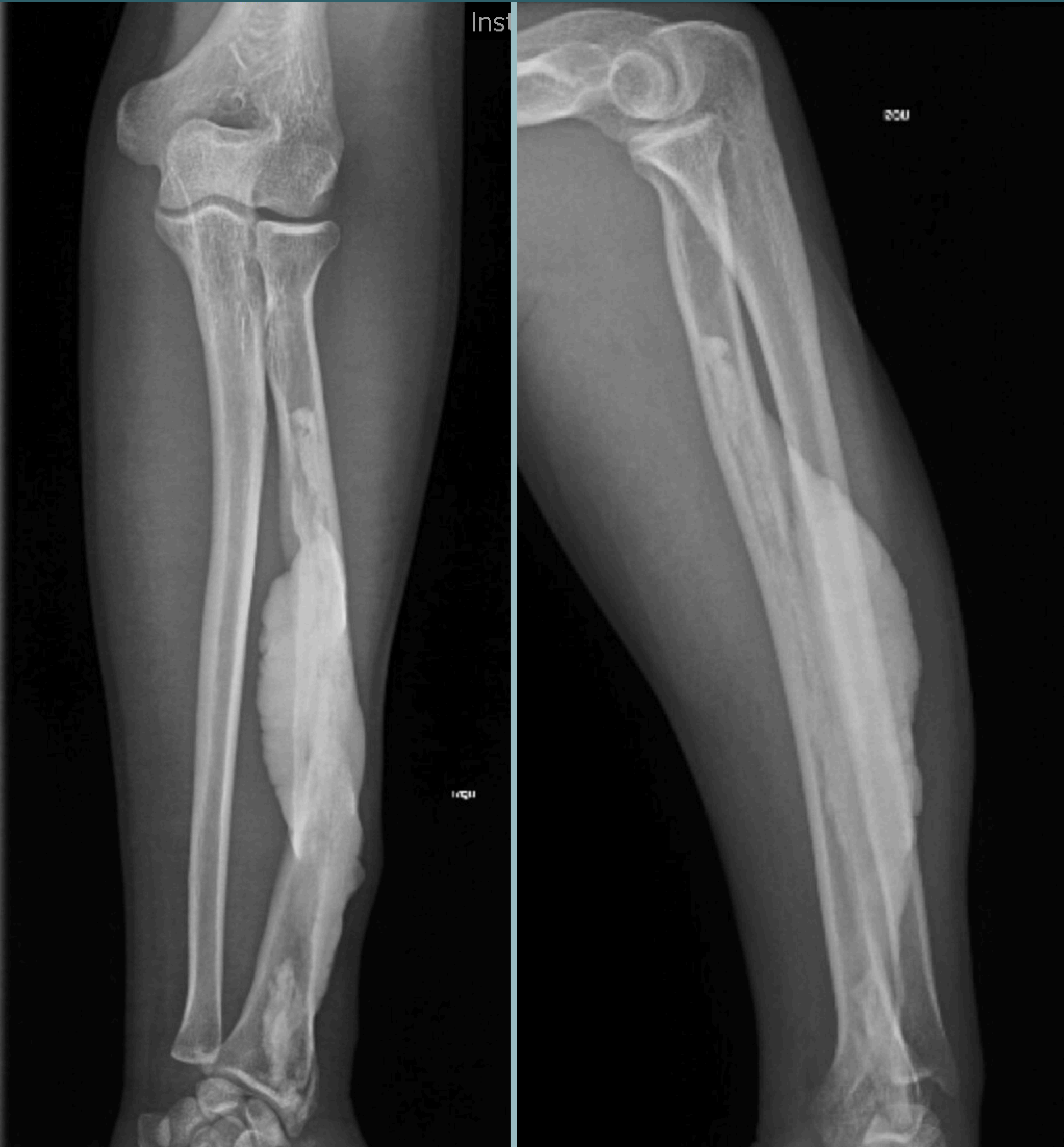

TAC:

